

LymphaTouch-potilasesimerkki, distaalinen radiusmurtuma



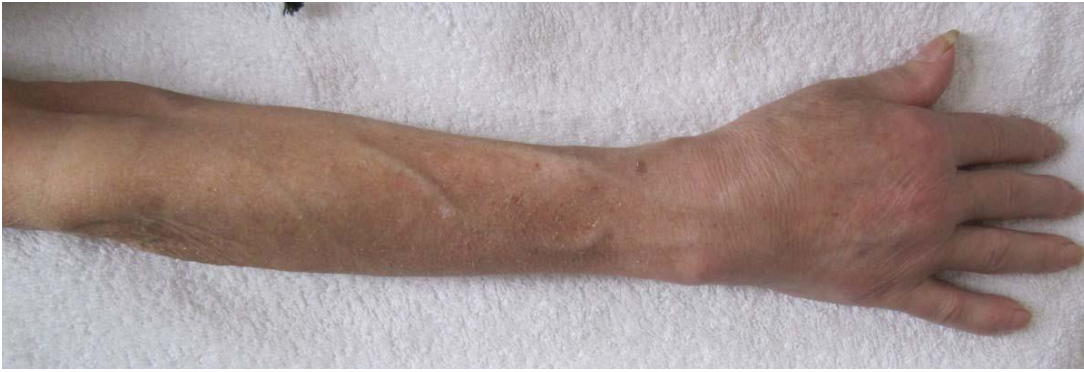

17.3.klo 16.17



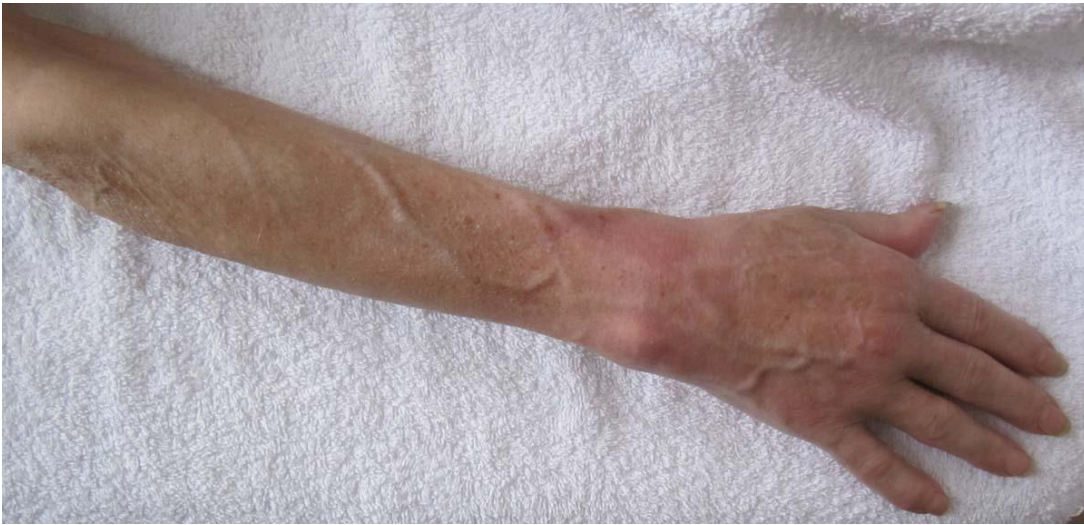

klo 17.08



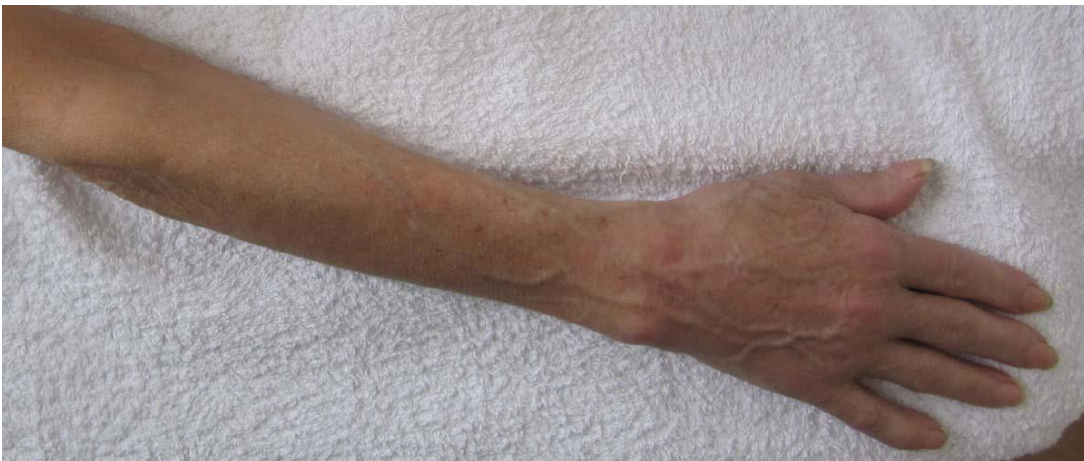

18.3 klo 13.12

12.1.2011 distaalinen radiusmurtuma. Dorsaalinen kipsilasta viisi viikkoa.

15.2.2011 Kipsi poistettu

17.3.2011 ensimmäinen hoitokerta

18.3.2011 toinen hoitokerta – siitä alin kuva: ensimmäisen ja kolmannen kuvan välinen aika alle 24 t